

Mr. NOR Yves,  
DDN: 17.03.1977  
Mécanicien auto

**14 ans: Rupture du LCA genou droit  
méniscectomie externe isolée**

**18 ans: 1<sup>ère</sup> plastie K-J + Lemaire + méniscectomie interne**

**26 ans : 2<sup>ème</sup> plastie K-J (tendon contro latéral)**

**Actuellement: 29 ans, en arrêt de travail depuis 18 mois  
douleur compartiment interne + insécurité du genou**

**Clinique:** douleur interligne interne ++  
genou: + 1 cm, cuisse – 1 cm  
Lachman ++, jerk test +  
KT1000: ≠ de 5 mm  
0° / 130° 0/140°

**Radio:** normo axé sur grand axe  
mais varus en schuss  
pas de pincement interne



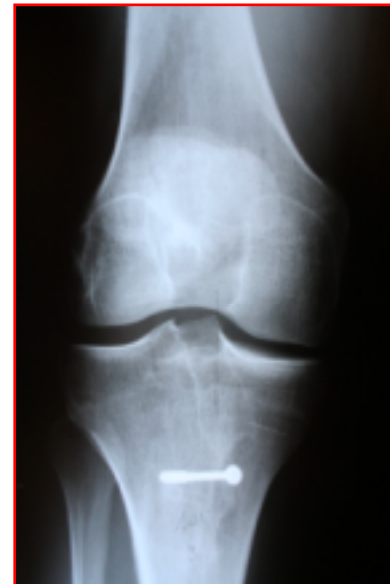

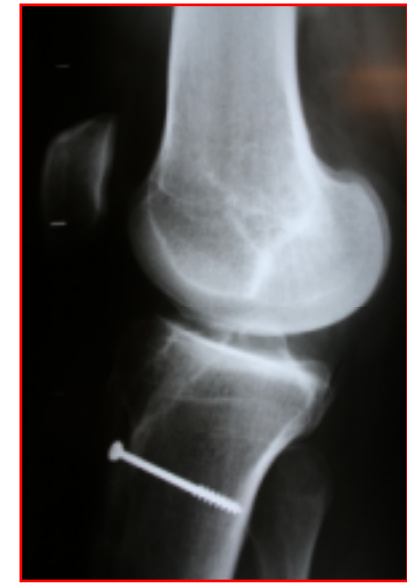

# IRM :



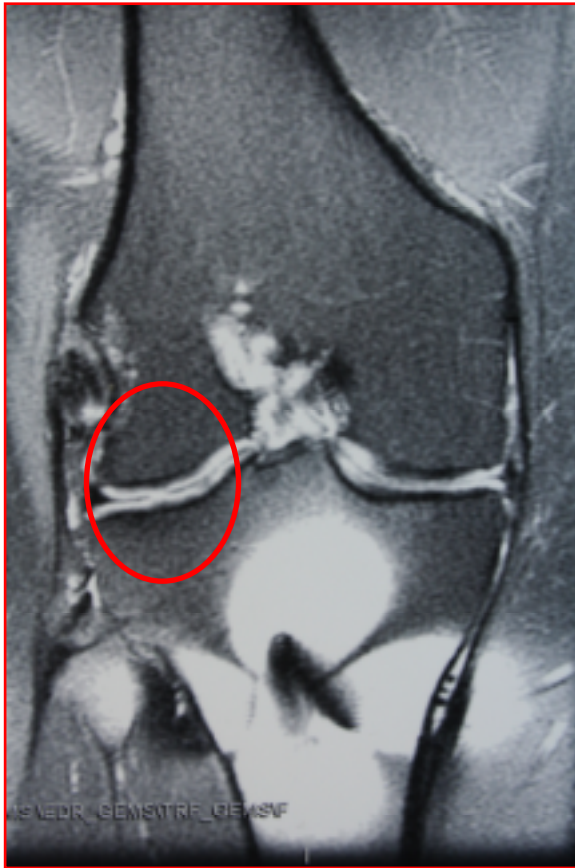

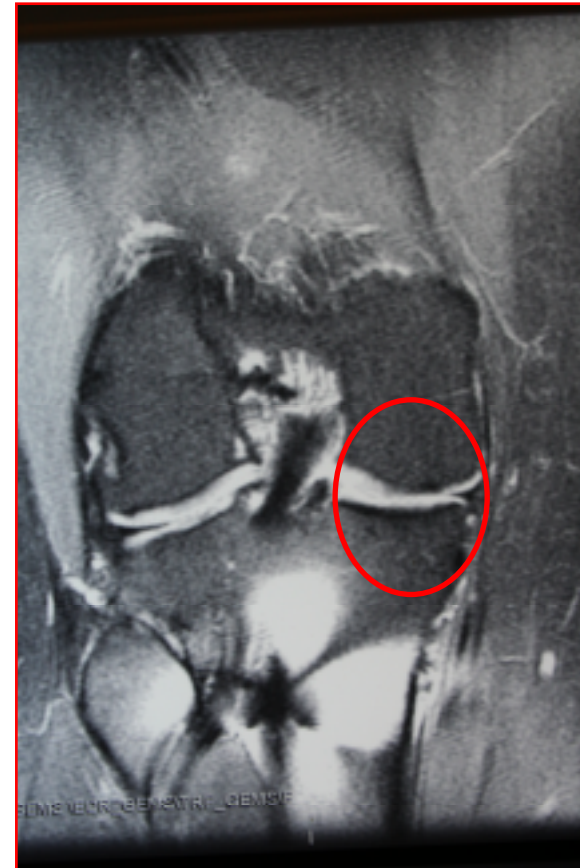

Absence de ménisque interne  
Chondropathie modérée du condyle interne + condyle externe

**Faut il opérer ?**

**Comment traiter la douleur ?**

Visco-supplémentation ?

Ostéotomie ?

Greffe du ménisque interne ?

**Comment stabiliser ?**

Ischio-jambiers autologues ?

Tendon quadricipital ?

Allogreffes ?